

# La diferenciación es importante

## Diagnóstico de lesiones de la piel

Almirall, S.A. Todos los derechos reservados

### 1

#### Queratosis Actínica Grado I

- Mácula rosada plana sin signos de hiperqueratosis
- QA más fácil de palpar que de ver
- Ligero enrojecimiento y descamación



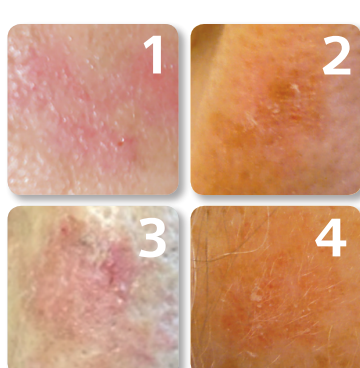

### 2

#### Queratosis Actínica Grado II

- Descamación más pronunciada
- Ligera formación de costras
- QA que se palpan y se ven más fácilmente
- Pápulas rosadas a rojizas y placas eritematosas con superficie hiperqueratósica



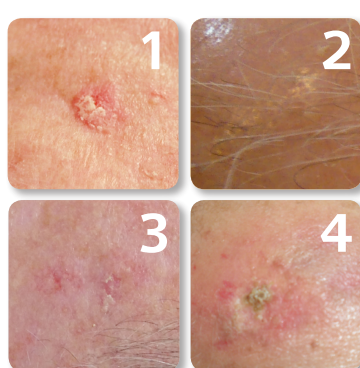

### 3

#### Queratosis Actínica Grado III

- Queratosis actínicas muy gruesas y claramente visibles
- Placa endurecida de color marrón
- Placa hiperqueratósica amarillenta con base eritematosa
- Pápulas hiperqueratósicas, ásperas, no infiltradas, sobre base eritematosa



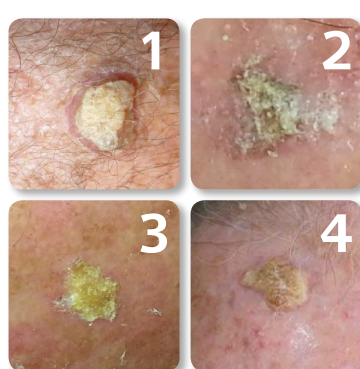

### 4

#### Carcinoma espinocelular o carcinoma escamoso cutáneo

- Descamación adherente
- Tumor ulcerado con bordes friables
- Costras adherentes
- Tumor hiperqueratósico ulcerado



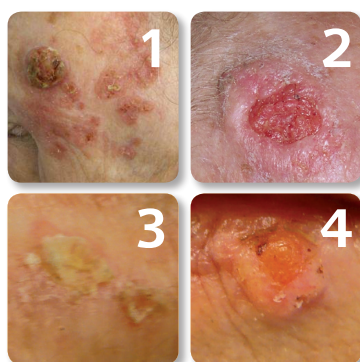

### 5

#### Enfermedad de Bowen

- Ligeramente elevado de color marrón rojizo/eflorescencia
- Pápula marronácea hiperqueratósica y papilomatosa
- Lesiones de color marrón rojizo con adherencias/descamación más fuerte
- Transición a Carcinoma Epidermoide invasor



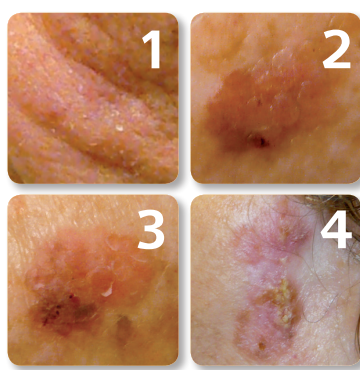

### 6

#### Carcinoma Basocelular

- Placa extensa perlada y ulcerada
- Tumor nodular pigmentado no ulcerado
- Pápula ulcerada con costra serosa
- Tumor perlado no ulcerado con telangiectasias superficiales



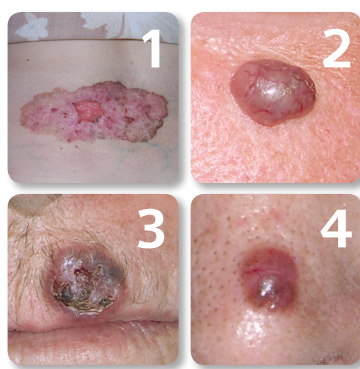

### 7

#### Melanoma

- Mácula pigmentada asimétrica y policroma (Melanoma de Extensión Superficial)
- Mácula negruzca de color homogéneo, asimétrica, no ulcerada (Melanoma de Extensión superficial)
- Mácula asimétrica y policroma facial (Léntigo maligno melanoma)
- Mácula pigmentada policroma asimétrica con zona elevada (Melanoma nodular)



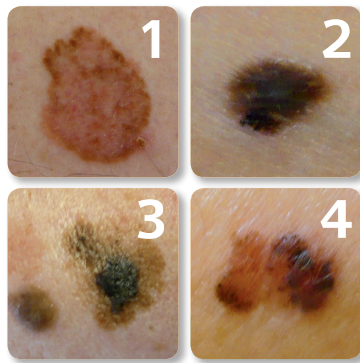

### 8

#### Queratosis Seborreica

- Múltiples pápulas de diferentes tonos de marrón, rasposas al tacto
- Tumor queratósico bien delimitado con grietas y fisuras
- Pápula verrugosa pigmentada bien delimitada
- Tumor verrugoso marronáceo con grietas superficiales y tacto untuoso



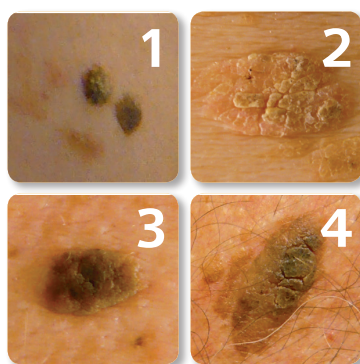

Diagnóstico diferencial de lesiones